

ЗАДАЧА №3

Для участников осенней школы



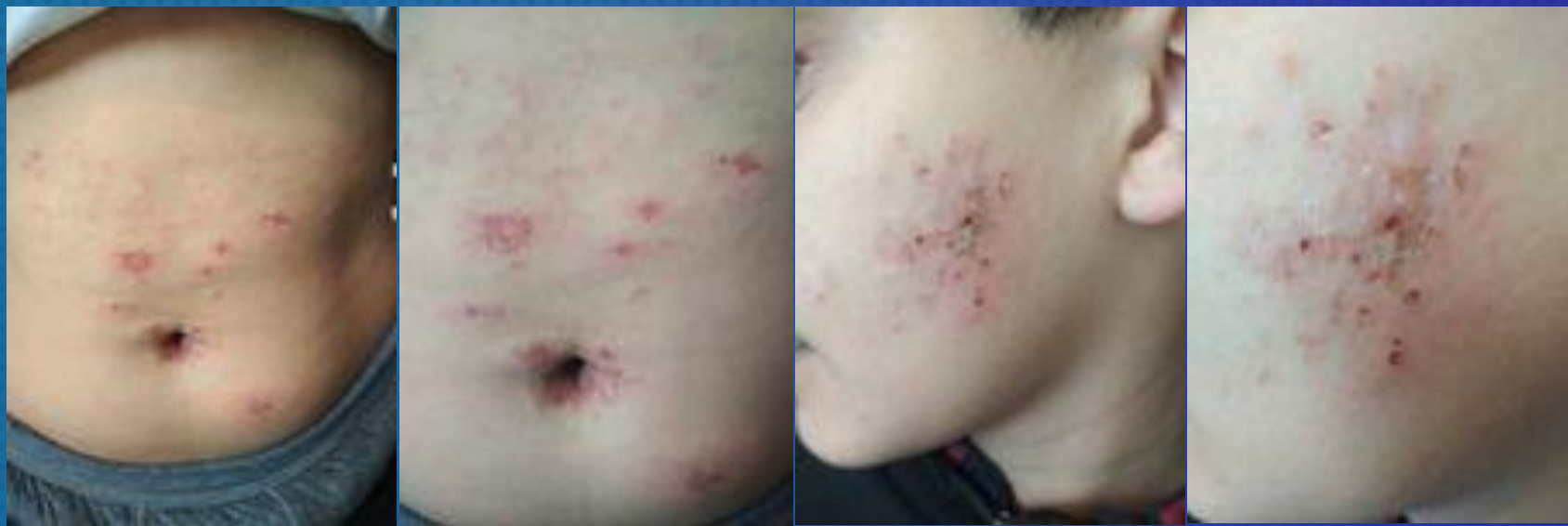

Пациентка, 18 лет обратилась к дерматологу с жалобами на зудящие, местами болезненные высыпания в области лица. Считает себя больной в течении 2-х недель. Начало связывает с укусом комаров в лесу, после которого появилась сыпь на лице, затем распространившаяся на кожу туловища. Аллергологический анамнез не отягощен. Объективно: процесс носит распространенный воспалительный характер. На коже лица, туловища единичные фликтены, множественные мокнущие эрозии с серозно-гнойно-геморрагическим отделяемым, ссыхающимся в корочки.

Вопрос 1.

Ваш предположительный диагноз?

С какими заболеваниями следует дифференцировать?

Вопрос 2.

Тактика наружной терапии с учетом анамнеза и особенностей локализации?

Сохраните файл и пришлите его на board@dermatology.ru