

ЗАДАЧА №12

ДЛЯ УЧАСТНИКОВ ОСЕННЕЙ ШКОЛЫ



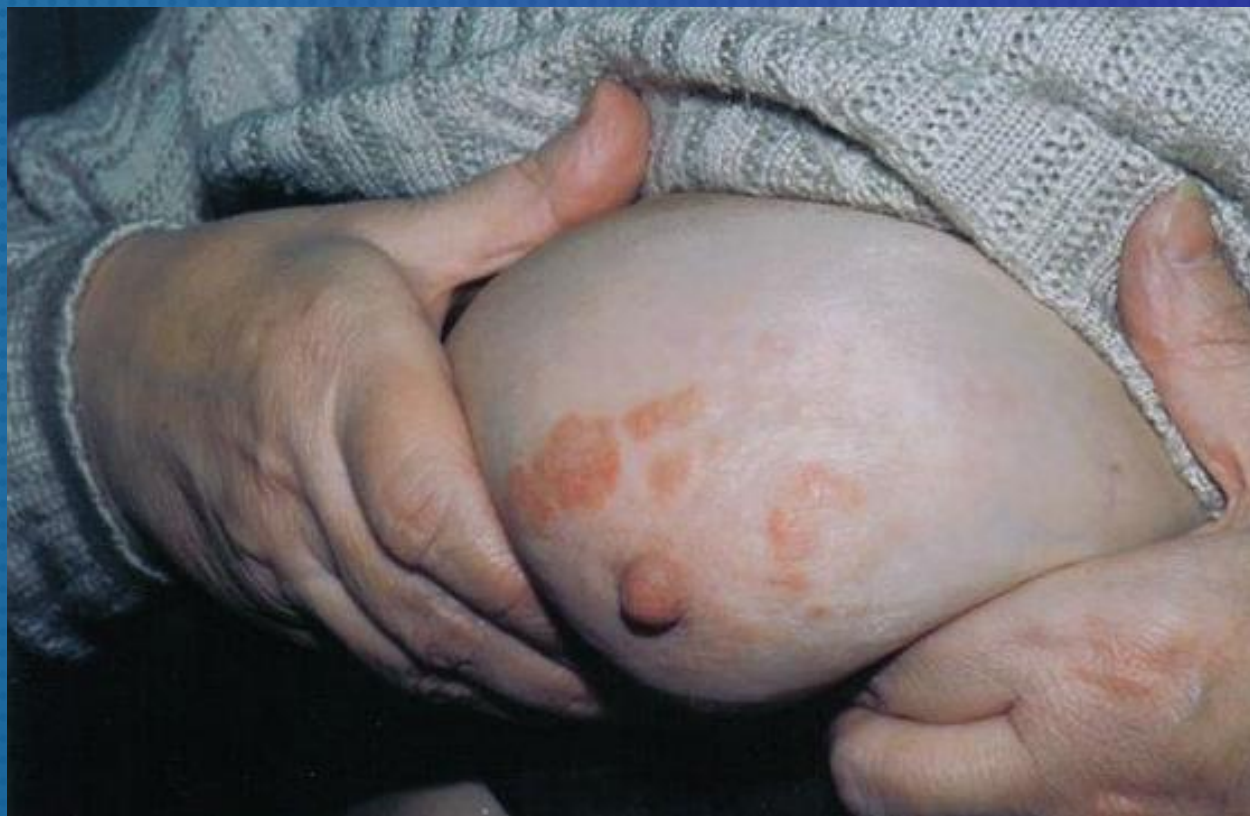

ПАЦИЕНТКА 64 ЛЕТ. БОЛЬНА 3 НЕДЕЛИ. ЗАБОЛЕВАНИЕ НИ С ЧЕМ НЕ СВЯЗЫВАЕТ.

КОЖНЫЙ ПРОЦЕСС АСИММЕТРИЧНЫЙ, ВОСПАЛИТЕЛЬНЫЙ, ЛОКАЛИЗОВАН ВОКРУГ СОСКА МОЛОЧНОЙ ЖЕЛЕЗЫ СЛЕВА; ПРЕДСТАВЛЕН ЭРИТЕМАТОЗНО-СКВАМОЗНЫМИ ОЧАГАМИ, СФОРМИРОВАННЫМИ ИЗ ПАПУЛЕЗНЫХ ЭЛЕМЕНТОВ, НА ИХ ПОВЕРХНОСТИ ИМЕЕТСЯ ОТРУБЕВИДНОЕ ШЕЛУШЕНИЕ.

Вопрос 1.

С какими нозологиями следует дифференцировать данное состояние?



Вопрос 2.

Консультации каких смежных специалистов следует ввести в план обследования?



Сохраните файл и пришлите его на board@dermatology.ru