

ЗАДАЧА №11

ДЛЯ УЧАСТНИКОВ ОСЕННЕЙ ШКОЛЫ



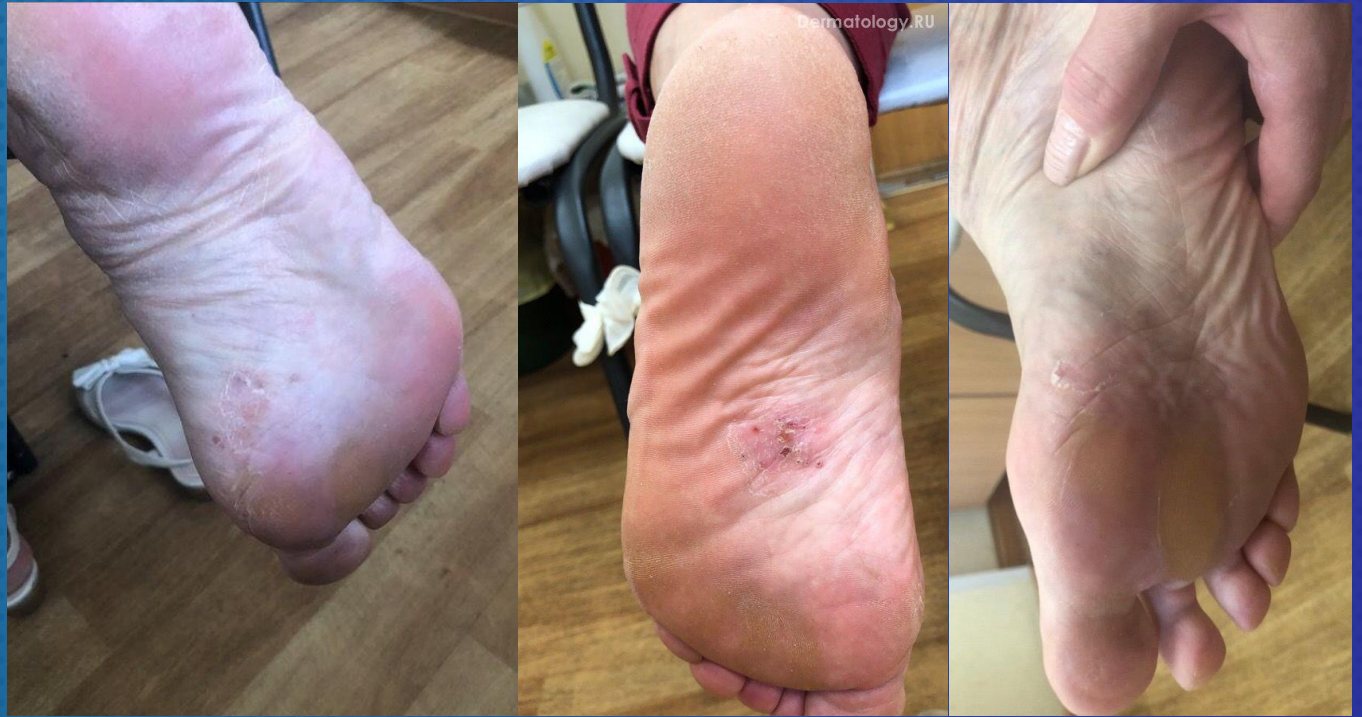

ПАЦИЕНТКА 53 ЛЕТ. БЕСПОКОИТ ЗУД УМЕРЕННОЙ ИНТЕНСИВНОСТИ.

ПРОЦЕСС ЛОКАЛИЗОВАН НА КОЖЕ ПОДОШВ. ПРЕДСТАВЛЕН ЭРИТЕМОЙ, НА ФОНЕ КОТОРОЙ ИМЕЮТСЯ МНОЖЕСТВЕННЫЕ ВЕЗИКУЛЫ, МЕЛКИЕ, ТОЧЕЧНЫЕ ЭРОЗИИ, МОКНУТИЕ, ГРАНИЦЫ ОЧАГОВ НЕЧЕТКИЕ.

КЛИНИЧЕСКИЙ ДИАГНОЗ: ИСТИННАЯ ЭКЗЕМА (ИДИОПАТИЧЕСКАЯ)

Вопрос 1.

В чем клинические отличия дисгидротической (ДЭ) и идиопатической экзем (ИЭ)?

Вопрос 2.

С каким заболеванием следует дифференцировать и какое исследование следует выполнить в данном случае?

Сохраните файл и пришлите его на board@dermatology.ru