

# ЗАДАЧА №10

ДЛЯ УЧАСТНИКОВ ОСЕННЕЙ ШКОЛЫ



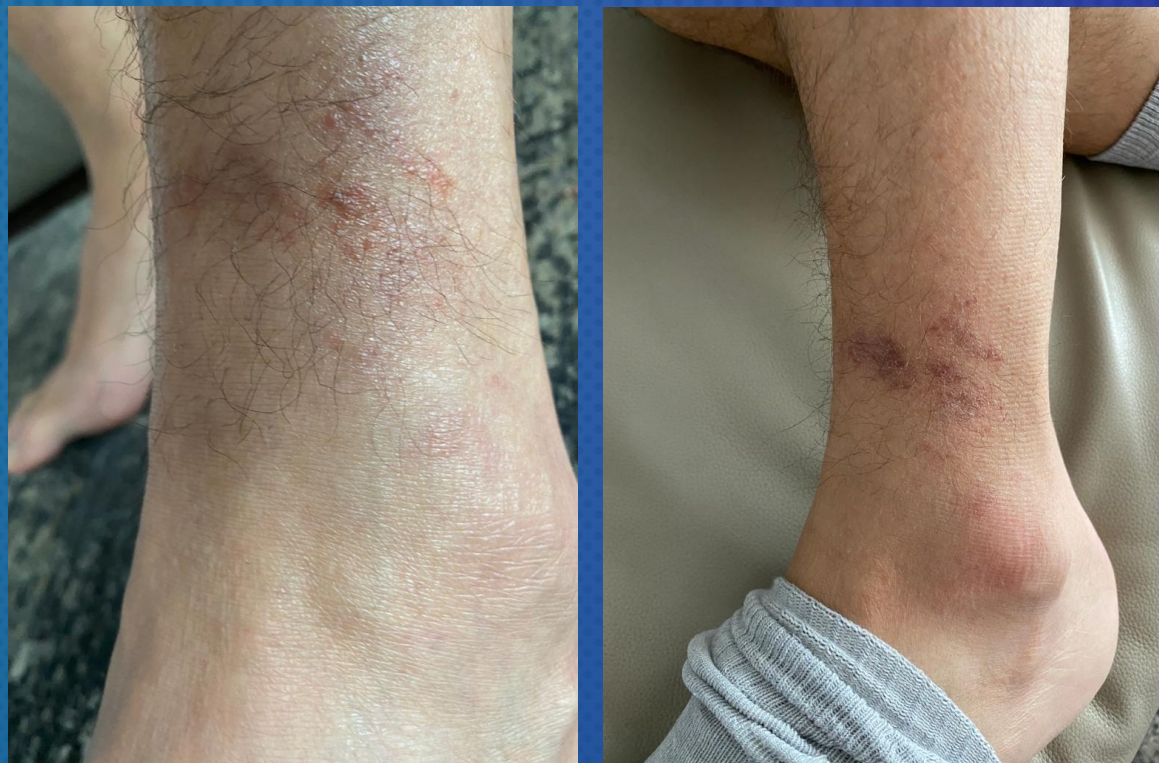

ПАЦИЕНТ 56 ЛЕТ. БОЛЕН 7 ДНЕЙ. ЗАБОЛЕВАНИЕ СВЯЗЫВАЕТ С ДЛИТЕЛЬНЫМ ХОЖДЕНИЕМ В РЕЗИНОВОЙ ОБУВИ. ИМЕЮТСЯ ПРОЯВЛЕНИЯ МЕТАБОЛИЧЕСКОГО СИНДРОМА. В СОСКОБЕ МИЦЕЛИЙ НЕ ОБНАРУЖЕН.

КОЖНЫЙ ПРОЦЕСС СИММЕТРИЧНЫЙ, ОСТРОВОСПАЛИТЕЛЬНЫЙ, ЛОКАЛИЗОВАН НА КОЖЕ Н/ ТРЕТИ ОБЕИХ ГОЛЕНЕЙ; ПРЕДСТАВЛЕН ЭКССУДАТИВНЫМИ ОЧАГАМИ БЕЗ ЧЕТКИХ ГРАНИЦ, ВЕЗИКУЛЯЦИЕЙ И ШЕЛУШЕНИЕМ; НА ГОЛЕНЯХ ИМЕЮТСЯ ЯВЛЕНИЯ ГЕМОСИДЕРОЗА.

КЛИНИЧЕСКИЙ ДИАГНОЗ: ПАРАТРАВМАТИЧЕСКАЯ ЭКЗЕМА.

Вопрос 1.

**С какими заболеваниями следует дифференцировать данное поражение?**

Вопрос 2.

**Какой наружный препарат следует назначить пациенту после разрешения основного процесса?**

Сохраните файл и пришлите его на [board@dermatology.ru](mailto:board@dermatology.ru)