

# ЗАДАЧА №1

ДЛЯ УЧАСТНИКОВ ОСЕННЕЙ ШКОЛЫ



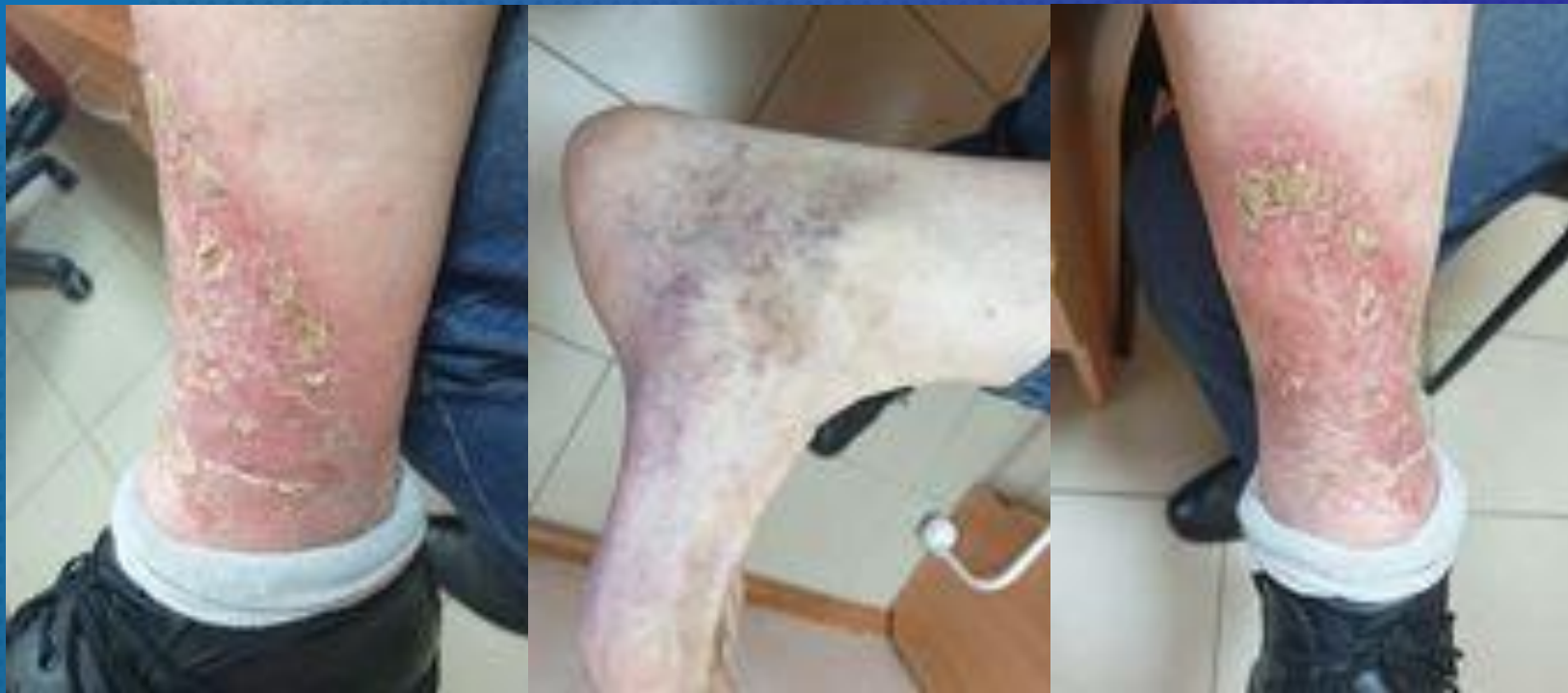

М., 63 ГОДА, ВЫСЫПАНИЯ В ОБЛАСТИ ПРАВОЙ ГОЛЕНИ. БОЛЕН НЕСКОЛЬКО ЛЕТ.

ПРИ ОСМОТРЕ НА ФОНЕ ЭРИТЕМЫ И ОТЕКА - МОКНУТИЕ, ЭРОЗИИ, КОРКИ, ЧЕШУЙКИ, РАСЧЕСЫ. НА КОЖЕ ЛЕВОЙ СТОПЫ КОРИЧНЕВЫЕ ПЯТНА ГЕМОСИДЕРОЗА.

МИЦЕЛИЙ ГРИБОВ НЕ ОБНАРУЖЕН. В ПОСЕВЕ *CANDIDA* SPP.

Вопрос 1.

**Ваш предположительный диагноз? Его обоснование**

Вопрос 2.

**Предложите тактику ведения ведения пациента**

Сохраните файл и пришлите его на [board@dermatology.ru](mailto:board@dermatology.ru)