



# ЗАДАЧА № 6

ДЛЯ УЧАСТНИКОВ ШКОЛЫ АКНЕ



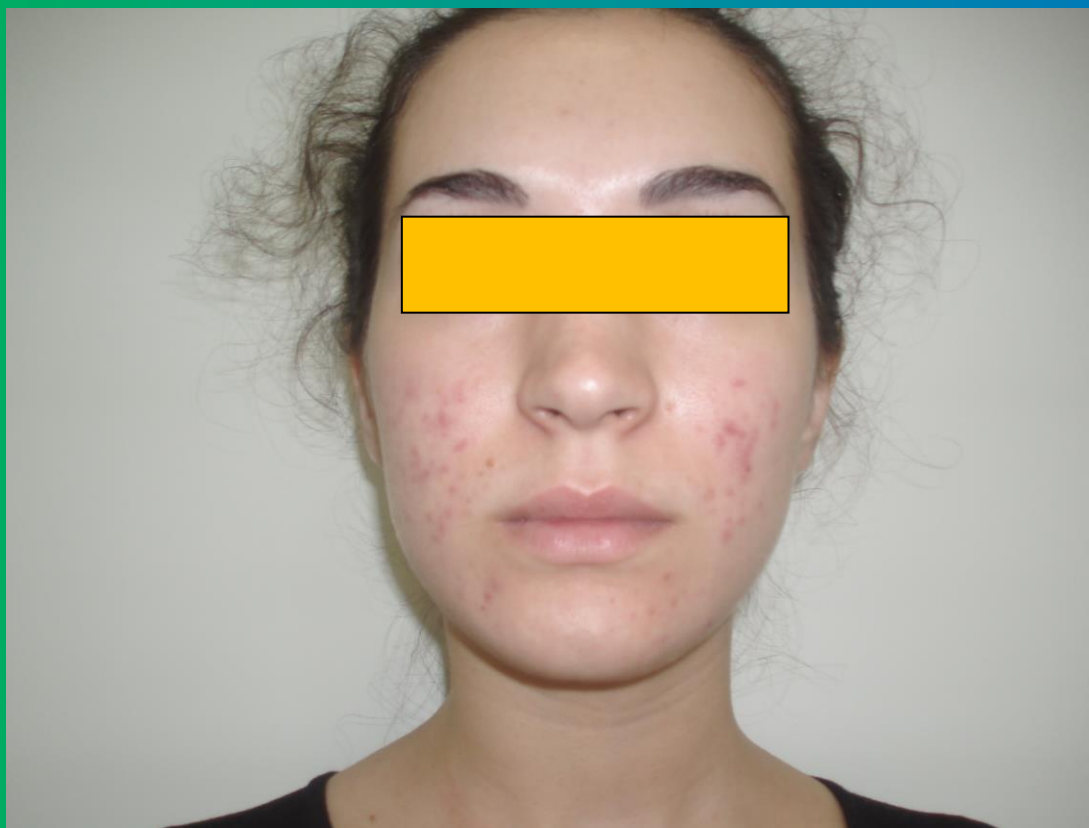

Л., 28 лет . Папуло-пустулезные и единичные комедональные высыпания. Себорейные явления выражены умеренно. Дебют заболевания 3 года назад. МЦ нерегулярный, болезненный. Ранее: системные и местные антибиотики, азелаиновую кислоту, косметологические процедуры с временным эффектом



# ЗАДАЧА № 6

ДЛЯ УЧАСТНИКОВ ШКОЛЫ АКНЕ

**Вопрос 1. Какая форма поздних акне наблюдается и какая форма гиперандрогении у нее может быть?**

**Вопрос 2. Какие исследования и консультации, каких специалистов ей следует рекомендовать?**

Сохраните файл и пришлите его на [board@dermatology.ru](mailto:board@dermatology.ru)

**Впечатайте Ваши ответы**