



ЗАДАЧА № 4

ДЛЯ УЧАСТНИКОВ ШКОЛЫ АКНЕ



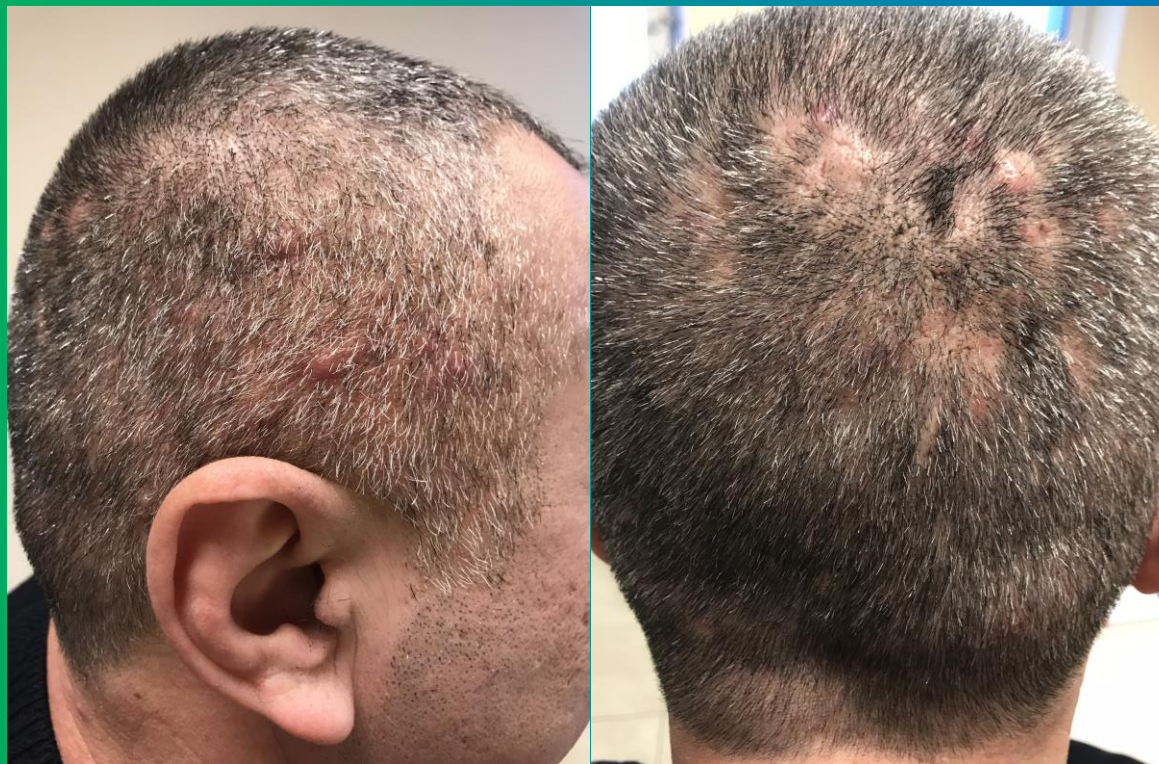

Мужчина 42 лет, высыпания на коже волосистой части головы. Появляются более 5 лет. Лечился у терапевта, дерматолога, гастроэнтеролога. После курса антибиотиков улучшение было на 6-8 мес., но последнее обострение снять не получается. В школьные годы были угри на коже лица и спине, остались рубцы.



ЗАДАЧА № 4

ДЛЯ УЧАСТНИКОВ ШКОЛЫ АКНЕ

Вопрос 1. Поставьте диагноз пациенту

Вопрос 2. С чем связаны неудачи лечения?

Сохраните файл и пришлите его на board@dermatology.ru

Впечатайте Ваши ответы